E-4 腹腔内雄性生殖器・泌尿器の外観

ヘルメットゲッコー ♂ *GeckoniaChazaliae* 【体重 4 g】



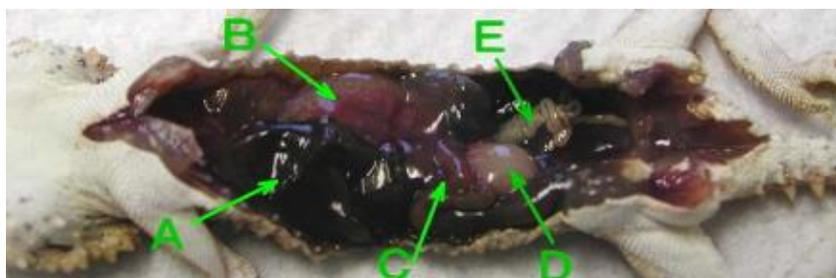

A: 肝臓
B: 胃
C: 腸管
D: 精巣
E: 精管



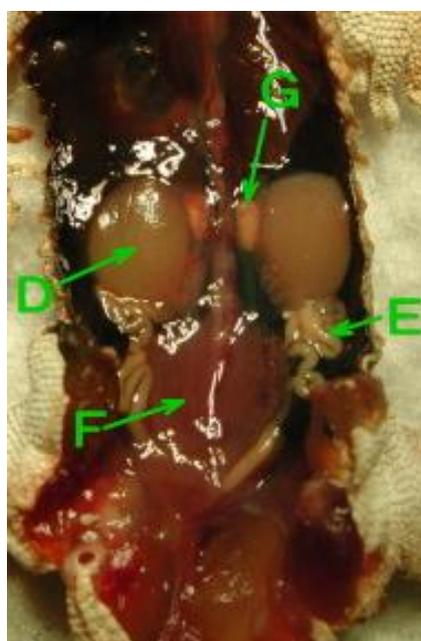

消化管を取り除いたところ。

D: 精巣
E: 精管
F: 腎臓
G: 精巣上部 (の可能性)

体の割合からすると大きい精巣です。これら4つの臓器を病理組織検査に提出しました。精管には精子が充満していたようです。G: 精巣上部については、死後変化が強かったため、正確に判定するだけの観察が不可能で、その位置関係とわずかに観察できた構造から精巣上部ではないかとの病理医の診断でした。